

RELATO DE CASO: DRESS FARMACODERMIA EM MEMBRO SUPERIOR ESQUERDO (MSE)

KNOP, HGCFI; GESSNER, AC; OLIVEIRA, GFI
Hospital São José. Jaraguá do Sul, Santa Catarina, Brasil

Introdução

A síndrome de hipersensibilidade a drogas com eosinofilia e sintomas sistêmicos (DRESS) incide em 1/1.000 a 1/10.000 pacientes expostos a anticonvulsivantes, com mortalidade de 10%, e morbidade significativa em curto e longo prazo. Para tratamento o indicado é a combinação entre medicação sistêmica e produtos tópicos. A emulsão com óleo de andiroba tem sido usada em lesões cutâneas principalmente causadas por queimaduras térmicas, depilação e por radioterapia.

Objetivo

Verificar e analisar a eficácia e a resposta clínica da lesão por DRESS com o uso tópico de emulsão com óleo de andiroba (Tegum®).

Material e Método

O estudo será um relato de caso retrospectivo, as informações foram obtidas por meio de revisão do prontuário, entrevista com a paciente, registro fotográfico dos métodos diagnósticos aos quais o paciente foi submetido e revisão da literatura, no período entre os meses de outubro e novembro de 2019, com assinatura do Termo de Consentimento Livre e Esclarecido (TCLE).

Resultados:

Paciente do sexo feminino, 42 anos, procurou o pronto socorro apresentando rash cutâneo pruriginoso, após ser admitida no setor de internação, nos primeiros três dias fez uso de antibioticoterapia e prednisona dose não-imunossupressora, foi suspenso o antibiótico e mantido a corticoterapia e iniciou os cuidados de enfermagem no terceiro dia de internação apresentando a lesão no membro superior esquerdo (MSE) com rubor, dor, calor, edema e flictemas em toda extensão, foi utilizado no curativo com emulsão com óleo andiroba por 8 dias com trocas diárias pós banho pela equipe de enfermagem, apresentou diminuição das lesões, dor e prurido. Paciente teve alta no decimo segundo dia com lesões cicatrizadas.



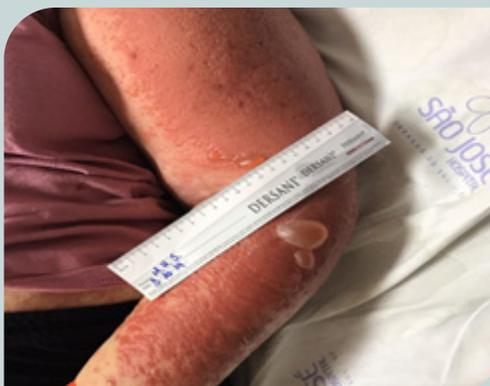

Figura 1 : MSE (03/10/2019)
Fonte: AHSJ, 2019



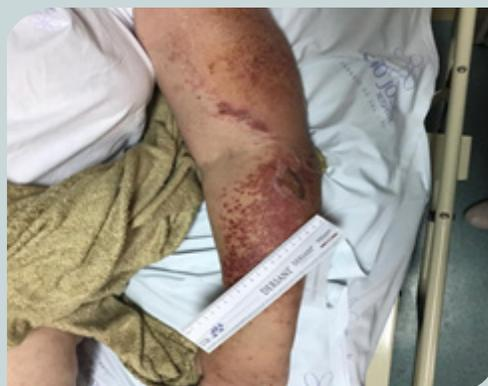

Figura 2: MSE (11/10/2019)
Fonte: AHSJ, 2019

Conclusão

A lesão em MSE apresentou cicatrização completa, reduzindo os sintomas da paciente em um curto período, sendo assim a cobertura escolhida foi efetiva.

Palavras-chave

farmacodermia, anticonvulsivante, lesão de pele.

Publicação

Knop, HGCFI, Gessner, AC, Oliveira, GFI. Relato de caso: Dress farmacodermia em membro superior esquerdo (MSE). Revista Multidisciplinar em Saúde - I Congresso Brasileiro de Saúde Pública On-line: Uma abordagem Multiprofissional. 2021; 2(4). doi: <https://doi.org/10.51161/remis/2880>.